GALERÍA FOTOGRÁFICA



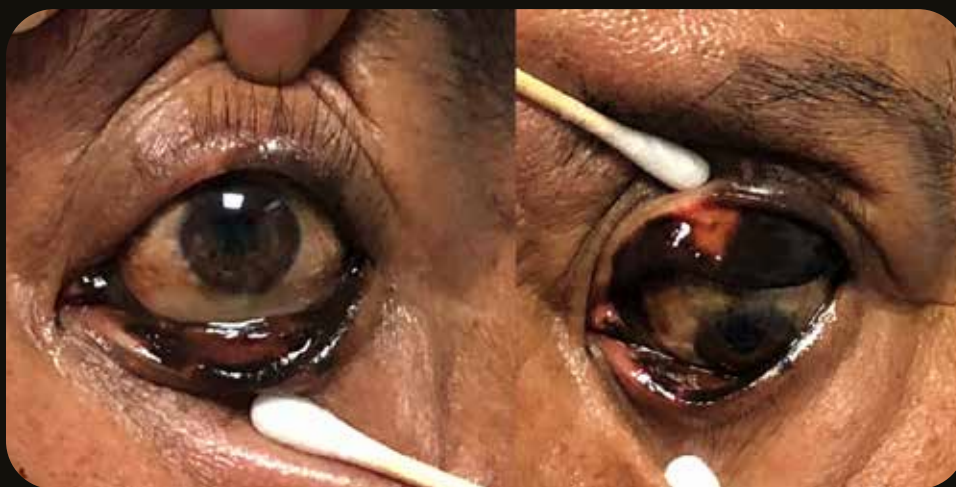

Melanoma Conjuntival
Centro Oftalmológico León



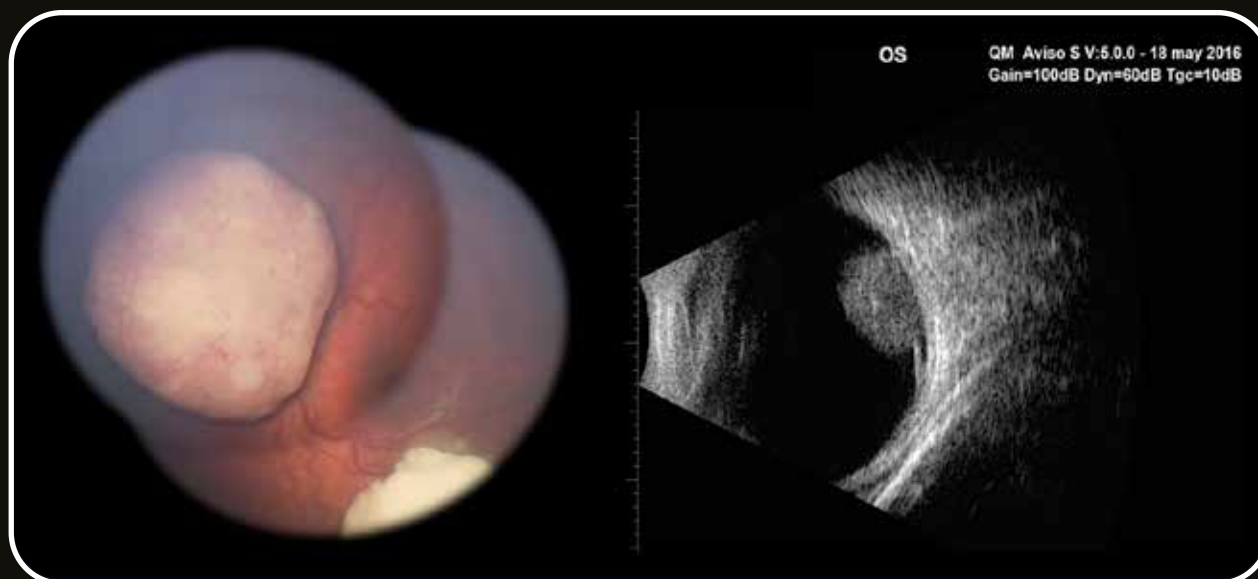

Retinoblastoma exofítico
Dra. Daniela Alvarez, Dra. Roxana Saucedo, Dra. Andrea Arriola.
Asociación para Evita la Ceguera en México, I.A.P.



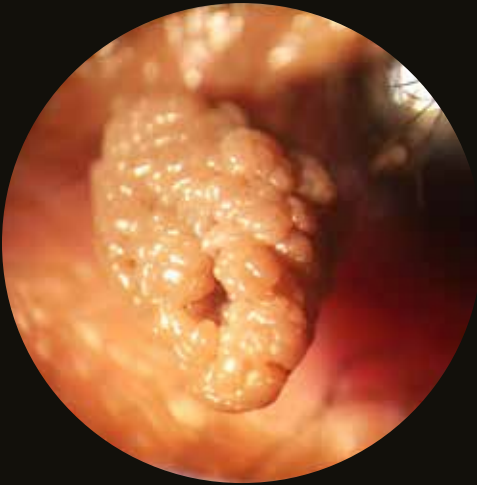

Papiloma palpebral superior
Centro Oftalmológico León



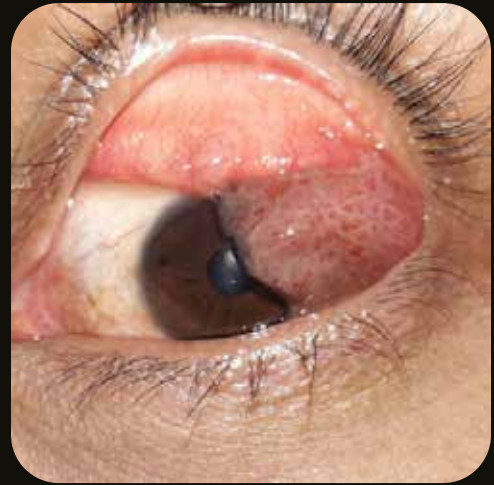

Papiloma en párpado superior
Centro Oftalmológico León



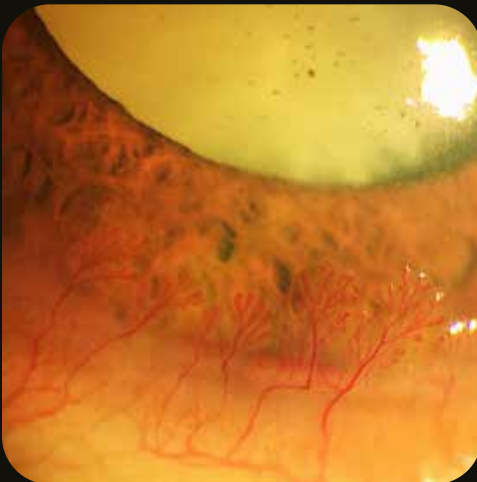

Lesión papilomatosa corneal
Centro Oftalmológico León



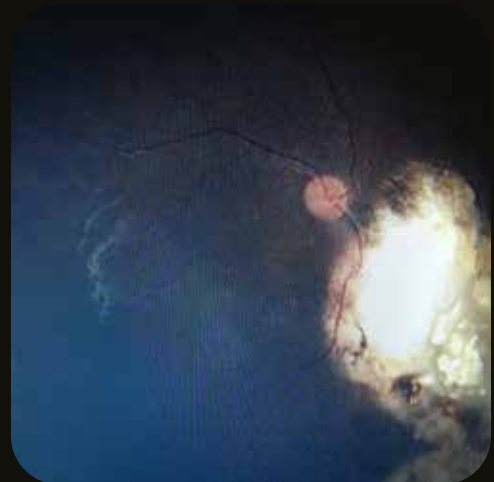

Retinoblastoma
Centro Oftalmológico León

Derechos de Autor (c) 2020 Centro Oftalmológico León; Daniela Alvarez; Roxana Saucedo, Andrea Arriola; Asociación para Evitar la Ceguera en México, I.A.P.



Este texto está protegido por una licencia [Creative Commons 4.0](https://creativecommons.org/licenses/by/4.0/).

Usted es libre para Compartir —copiar y redistribuir el material en cualquier medio o formato— y Adaptar el documento —remezclar, transformar y crear a partir del material— para cualquier propósito, incluso para fines comerciales, siempre que cumpla la condición de:

Atribución: Usted debe dar crédito a la obra original de manera adecuada, proporcionar un enlace a la licencia, e indicar si se han realizado cambios. Puede hacerlo en cualquier forma razonable, pero no de forma tal que sugiera que tiene el apoyo del licenciante o lo recibe por el uso que hace de la obra.

[Resumen de licencia - Texto completo de la licencia](#)