GALERÍA FOTOGRÁFICA



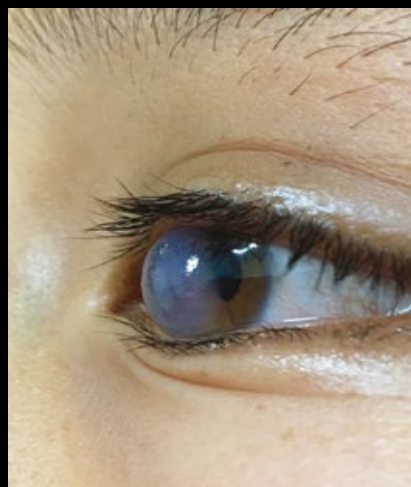

Queratocono
Hospital Rodolfo Robles Valverde



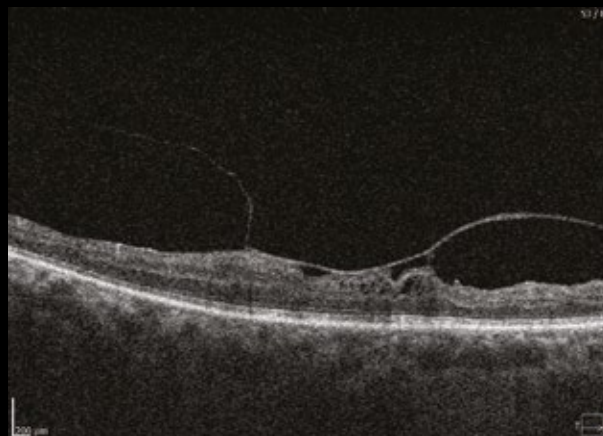

Síndrome de Tracción Vitreo-Macular
Dra. Andrea Arriola



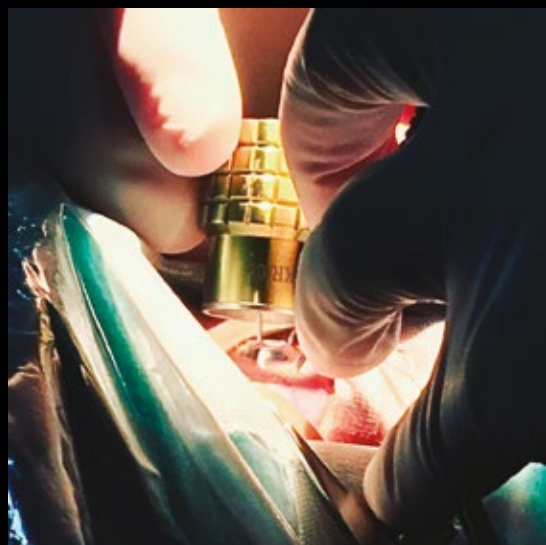

Colocación de Anillos Intraestomales
Hospital Rodolfo Robles Valverde



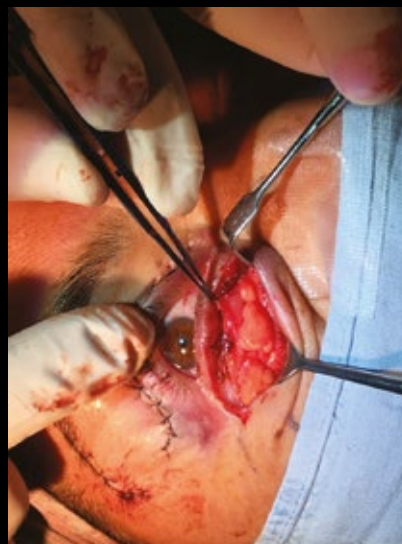

Los tres paquetes grasos inferiores
Hospital Rodolfo Robles Valverde



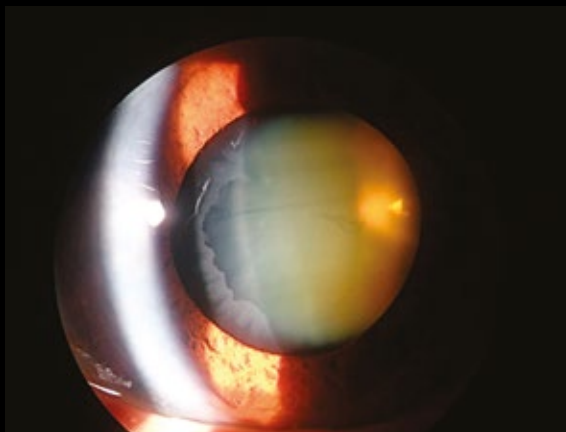

Pseudoexfoliación
Centro Oftalmológico León Escuela Superior de Oftalmología



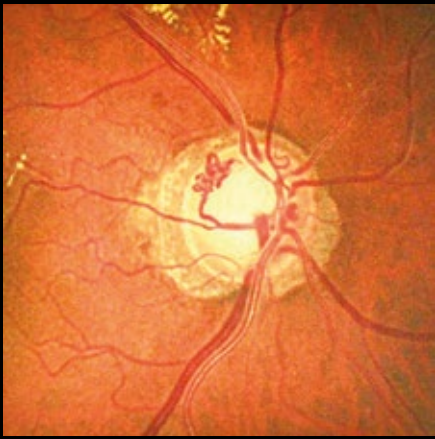

Shunts en Nervio Óptico
Centro Oftalmológico León
Escuela Superior de Oftalmología



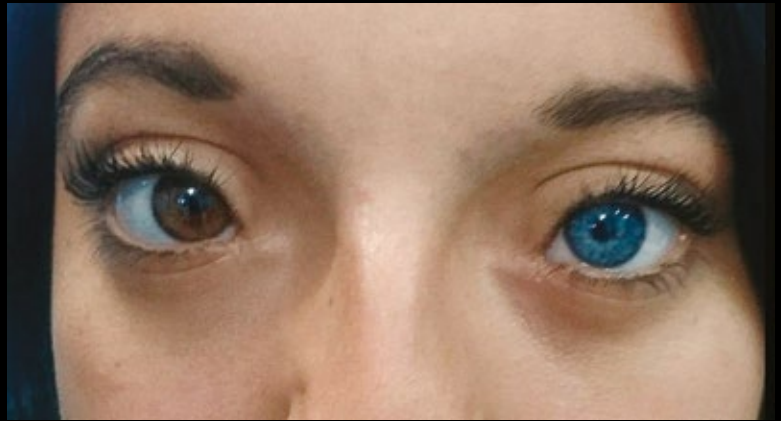

Síndrome de Waardenburg
Centro Oftalmológico León
Escuela Superior de Oftalmología



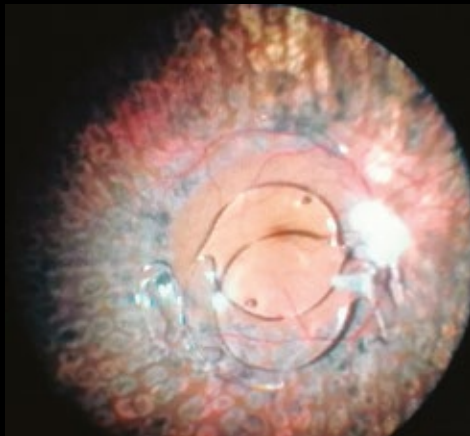

LIOS Luxados a Polo Posterior
Dra. Andrea Arriola



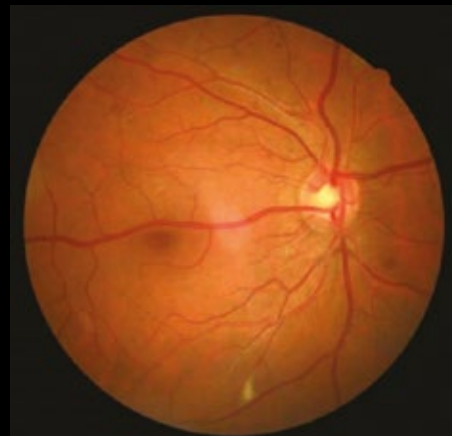

Macrovaso
Centro Oftalmológico León
Escuela Superior de Oftalmología



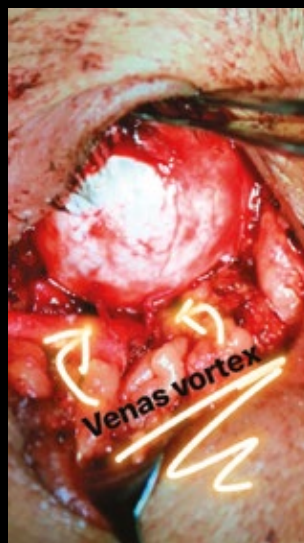

Venas Vortex
Hospital Rodolfo Robles Valverde



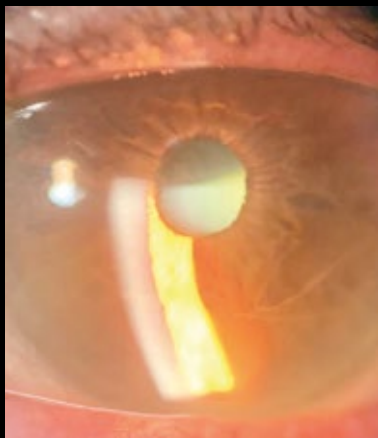

Cornea Verticilata
Dra. Andrea Arriola



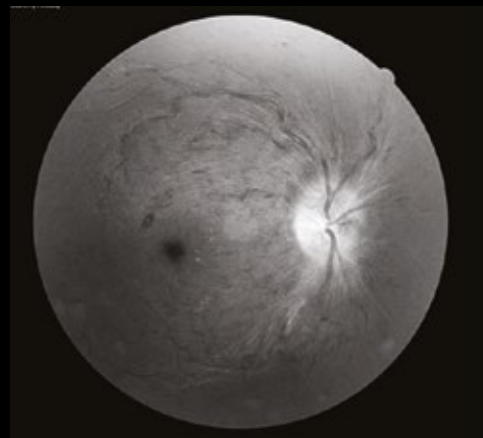

Neuritis Óptica
Centro Oftalmológico León
Escuela Superior de Oftalmología



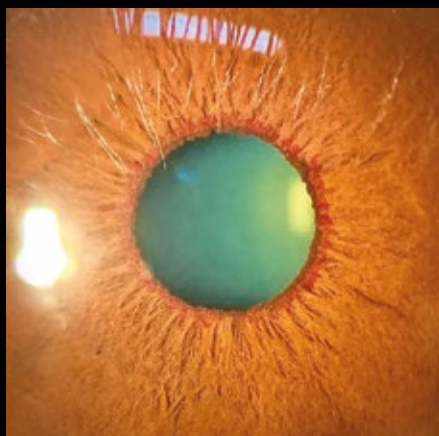

Rubeosis Iridis
Dra. Andrea Arriola



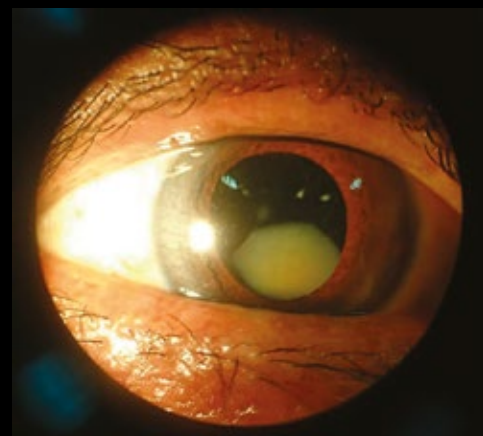

Luxación Parcial del Cristalino
Centro Oftalmológico León
Escuela Superior de Oftalmología



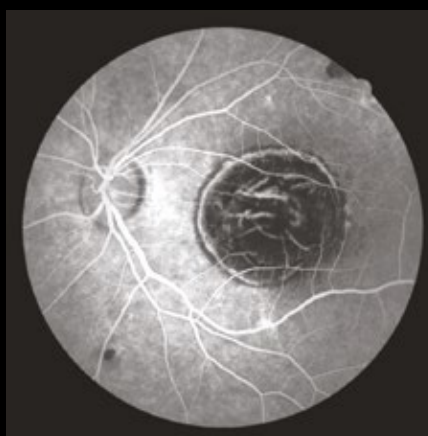

Cicatriz Corioretiniana Macular
Centro Oftalmológico León
Escuela Superior de Oftalmología

Derechos de Autor (c) 2020 Hospital Rodolfo Robles Valverde; Andrea Arriola; Centro Oftalmológico León Escuela Superior de Oftalmología.



Este texto está protegido por una licencia [Creative Commons 4.0](https://creativecommons.org/licenses/by/4.0/).

Usted es libre para Compartir —copiar y redistribuir el material en cualquier medio o formato— y Adaptar el documento —remezclar, transformar y crear a partir del material— para cualquier propósito, incluso para fines comerciales, siempre que cumpla la condición de:

Atribución: Usted debe dar crédito a la obra original de manera adecuada, proporcionar un enlace a la licencia, e indicar si se han realizado cambios. Puede hacerlo en cualquier forma razonable, pero no de forma tal que sugiera que tiene el apoyo del licenciante o lo recibe por el uso que hace de la obra.

[Resumen de licencia - Texto completo de la licencia](#)